Arytmie/ Arrhythmias

2003-2013-2023-...



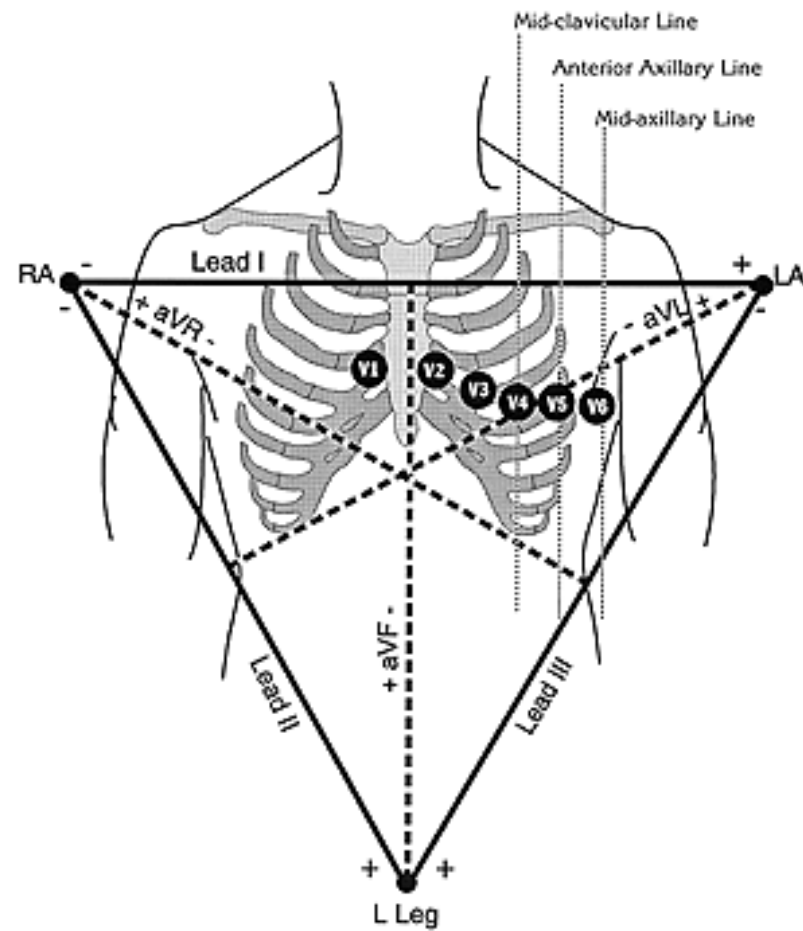

Frontal and Horizontal Plane Lead Diagram-KH
Frank G. Yanowitz, M.D.

Dělení arytmii

I. elektrické děje

poruchy tvorbu vzruchu

poruchy vedení

kombinované

II. lokalizace (*klinický význam !*)

supraventrikulární (SV)

ventrikulární (komorové)

III. rychlost (*efekt na hemodynamiku, ev. léčbu*)

bradyarytmie

tachyarytmie

IV. kontext srdeční patologie

primární – „čistě“ elektrofyzilogicky vzniklé

sekundární – vliv hemodynam. a metabol. faktorů

Elektrická aktivita provázená stahem

Rychlá srdeční činnost – *tachykardie*

Pomalá srdeční činnost – *bradykardie*

Nadměrně zvýšená automacie –
výboj „mimo pořadí,, – *extrasystola*
(*ektopický* stah), ES

Odblokovávaná (resp. nevybitá) automacie
nižších center – *uniklý* (escaped) stah

Elektrická aktivita bez adekvátní mechanické odezvy

pravidelné: míhání – *flutter*

nepravidelné: kmitání – *fibrilace*

Porucha vedení – *blok(áda)*

A

1. stupeň: zpomalení (vše se převede)

2. stupeň: částečné blokování převodu (ne vše se převede)

3. stupeň: úplná blokáda (nic se nepřevede)

B

„anatomický“ ráz blokády – *raménkové blokády*

Atrial (supraventricular) extrasystole (SVES)

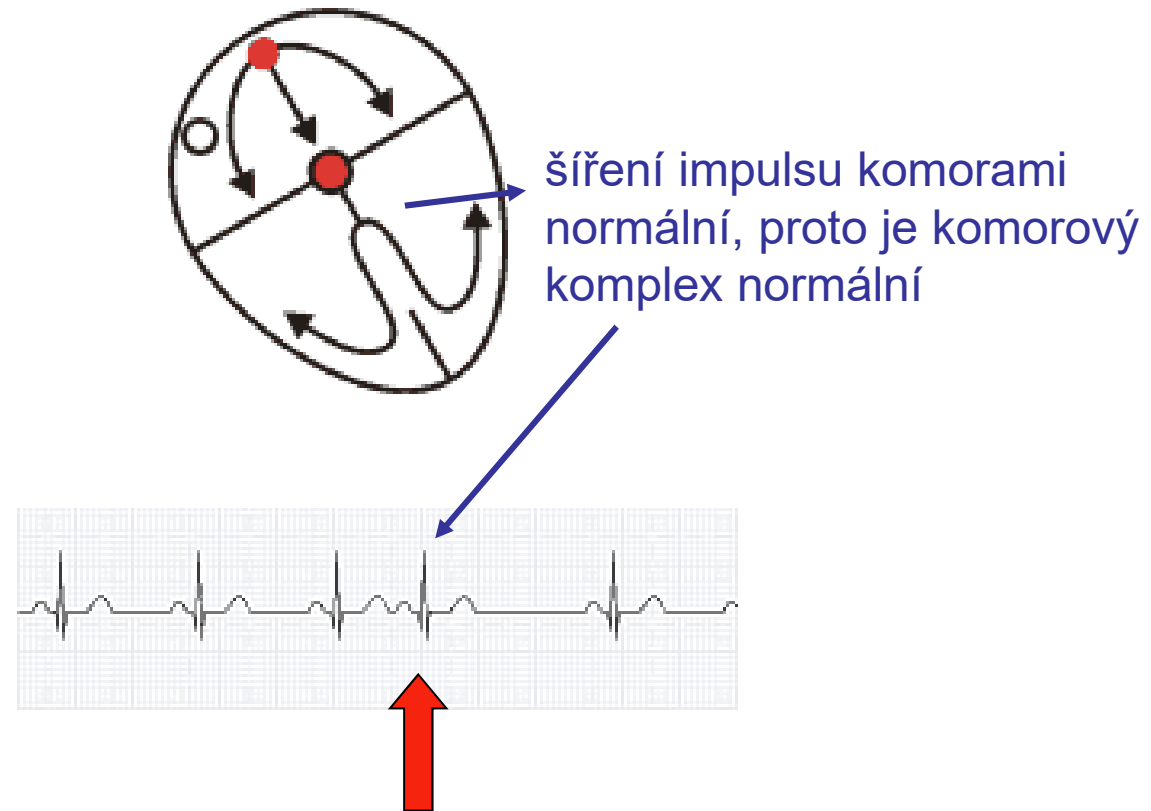

Ventricular extrasystole



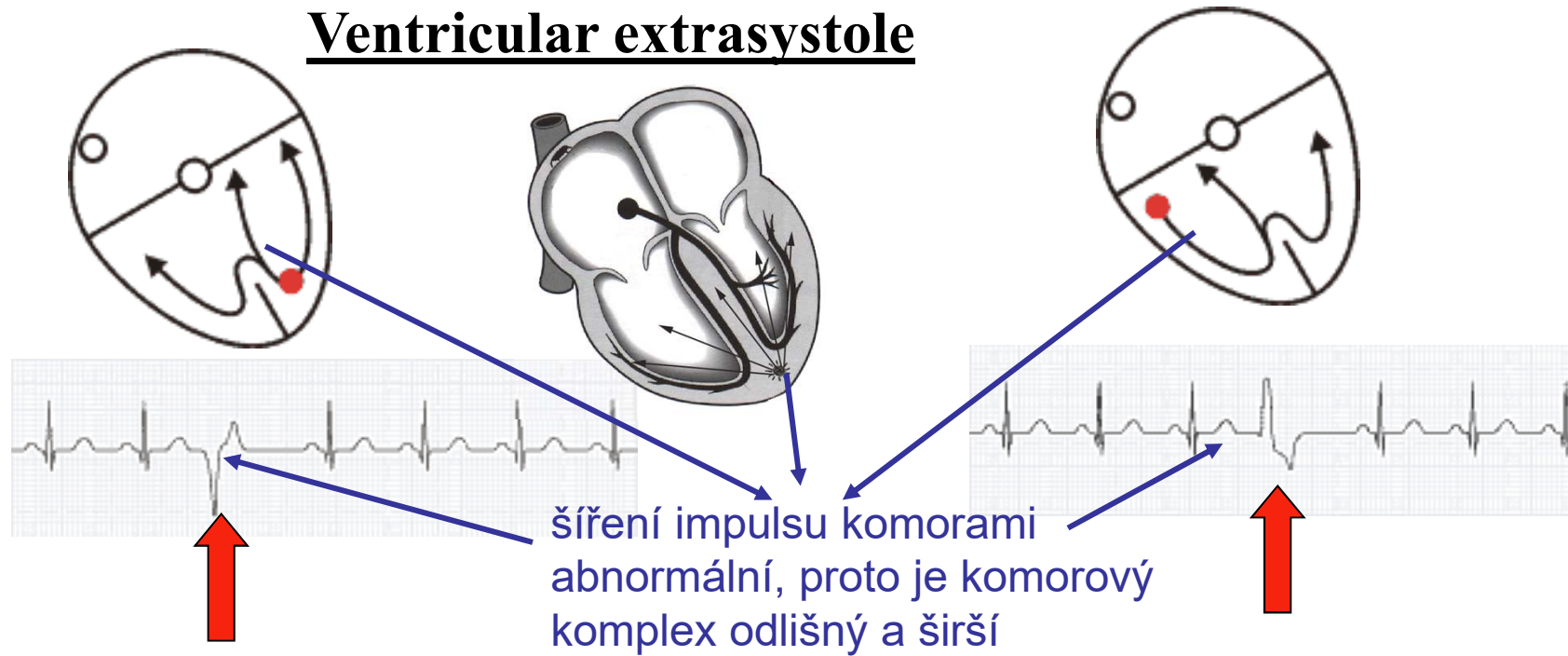

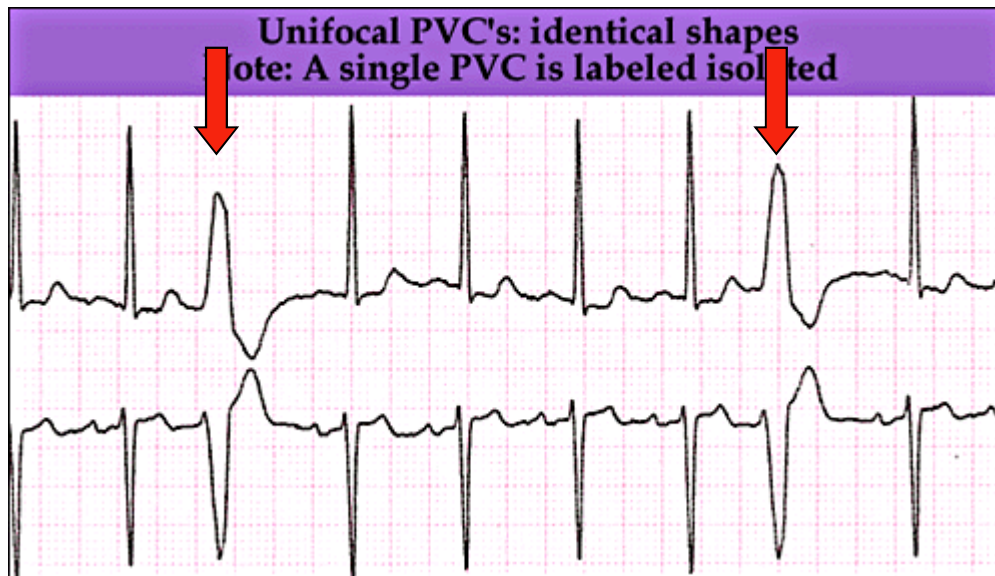

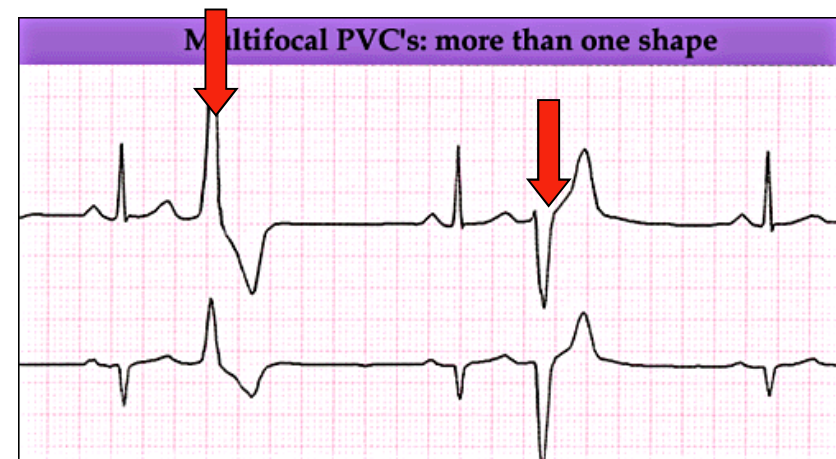

šíření impulsu komorami
abnormální, ze dvou různých ektopických center,
proto je komorový komplex odlišný od normálního, ale
jednotlivé KES jsou i navzájem odlišné

POLYTOPNÍ KOMOROVÉ EXTRASYSTOLY



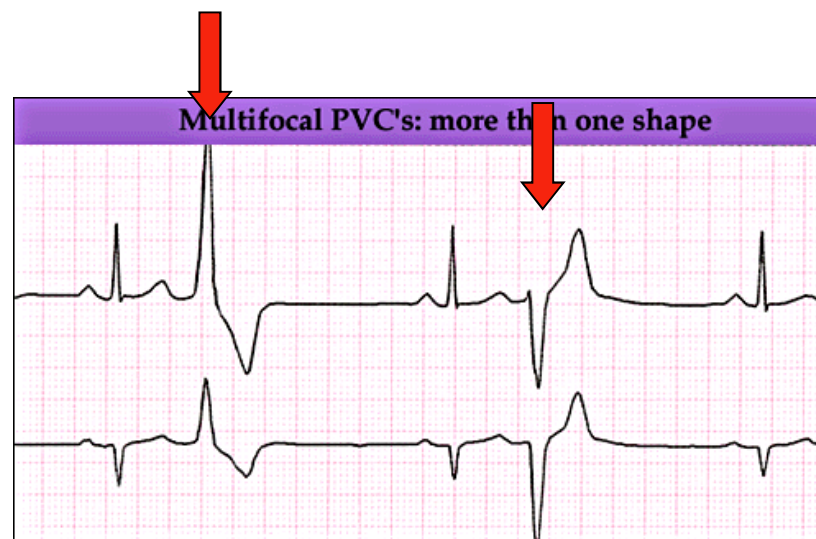

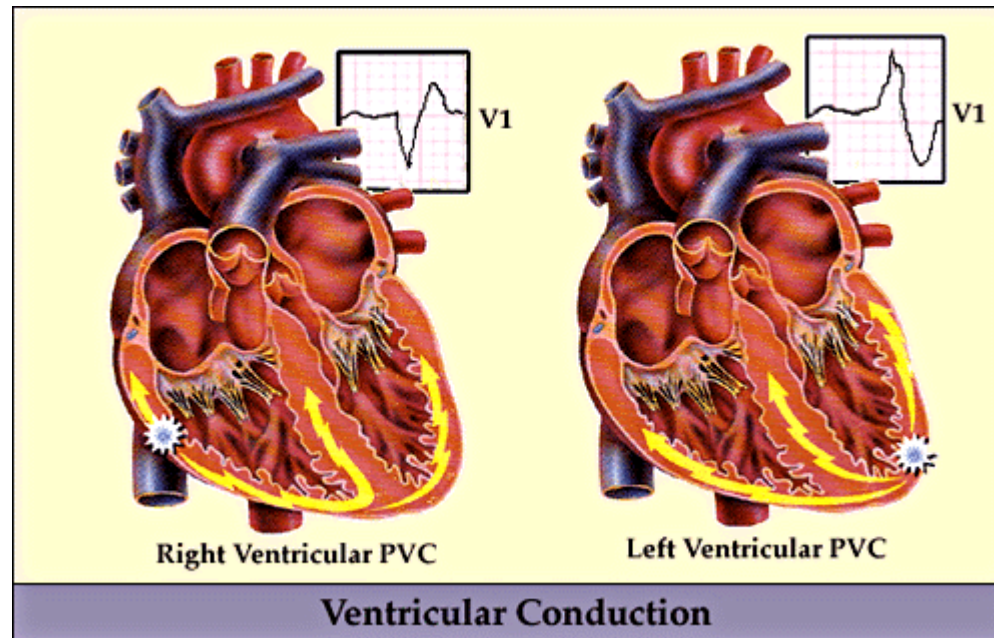

RV vs LV PVC's - Marquette-KH
Marquette Electronics Copyright 1996

Compensatory pauses

při KES nemůže dojít k vybití
impulsu v SA uzlu

při SVES dochází k vybití
impulsu v SA uzlu retrográdním
vedením

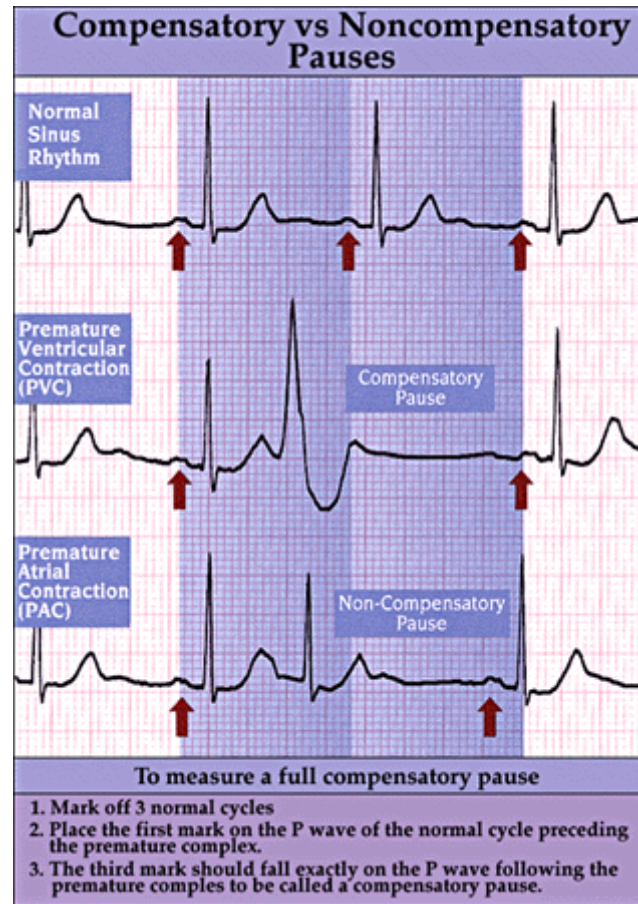

Atrial flutter

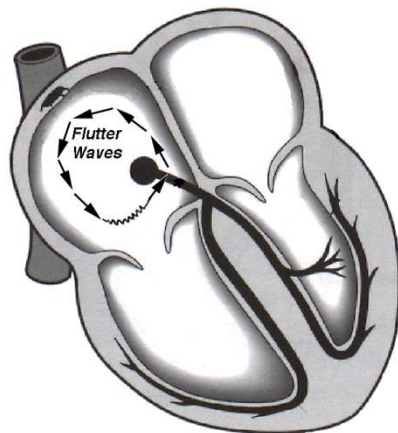

síňová aktivita: F vlny
důležitý je stupeň bloku při převodu
na komory

rychlý (neblokovaný) převod by ohrozil
pacienta velkou tachykardií

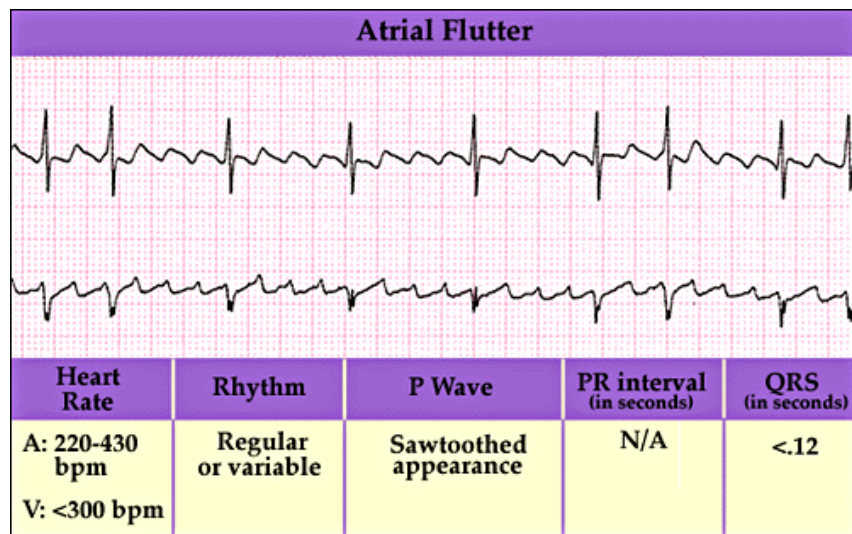

Atrial fibrillation

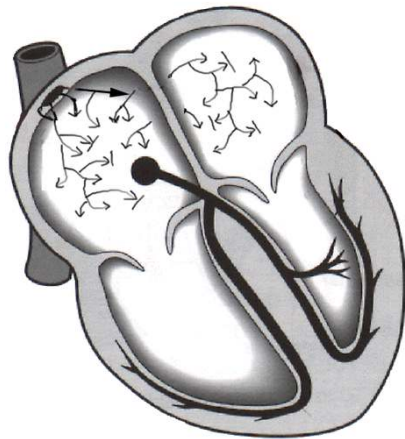

síňová aktivita: nepravidelné *f* vlny

převod na komory je zcela nepravidelný



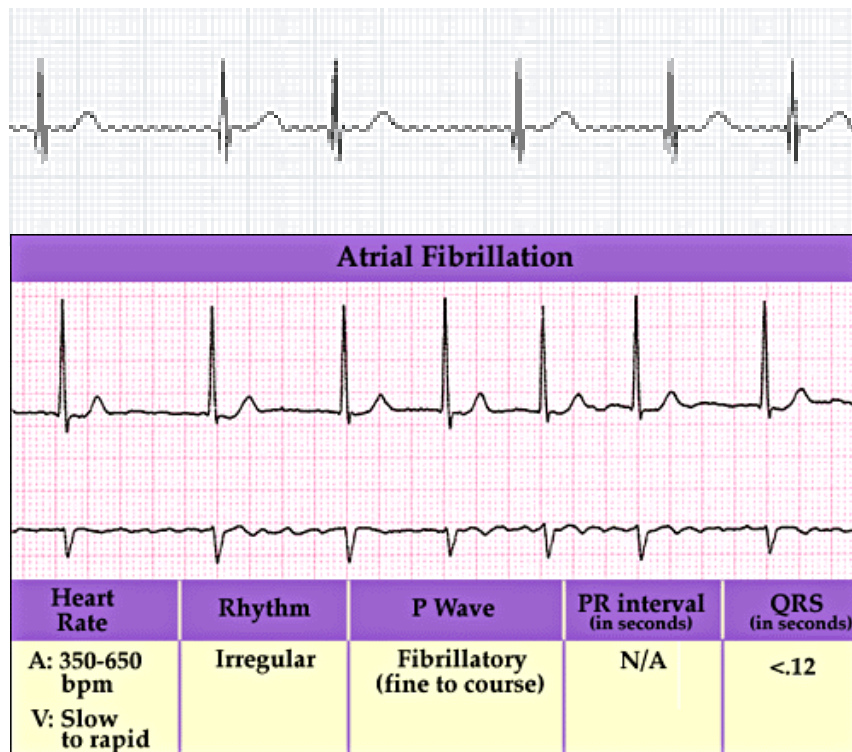

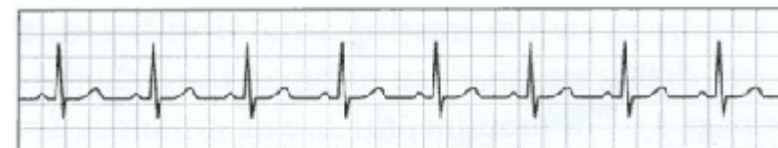

ECG tracing of a normal heart rhythm.



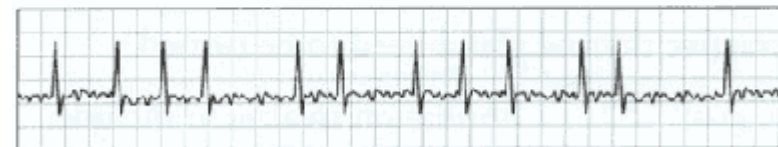

In atrial fibrillation, the tracing shows tiny, irregular "fibrillation" waves between heartbeats. The rhythm is irregular and erratic.

SV tachycardia (SVT)

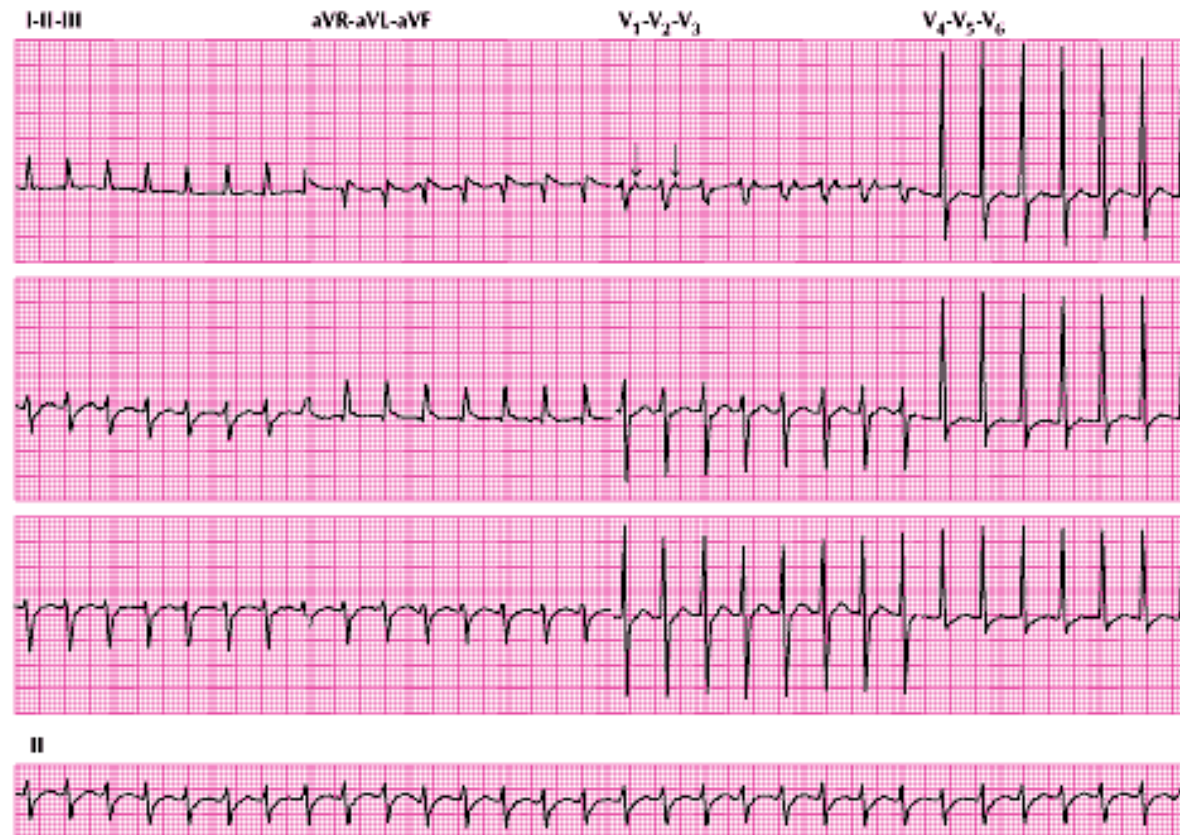

Figure 2. ECG shows supraventricular tachycardia in a 36-year-old woman with frequent episodes of sudden-onset, rapid, and regular heart rate. The ventricular rate is 183 bpm. Note the P waves at the end of the QRS complex (arrows in V₁). Symptoms persisted despite treat-

ment with oral verapamil and metoprolol, and the patient was referred for radiofrequency ablation. AV-node reentry tachycardia was diagnosed on electrophysiologic testing. The patient underwent successful ablation of the "slow pathway" with resolution of symptoms.

Význam rychlosti tepu srdce pro jeho funkci: délka diastoly

1. *náplň komory* (**preload**) –
při vysoké frekvenci se snižuje, zvyšuje se při bradykardii
2. *srdeční výdej* – zrychlení frekvence $\times$ tendence k poklesu preloadu, velmi pomalá frekvence srdeční výdej snižuje
3. *prokrvení myokardu* – vysoká frekvence zhoršuje prokrvení
4. *tlak krve*
5. *kontraktilita* – tachykardie zvyšuje kontraktilitu
(vstup kalcia)
6. *spotřeba kyslíku* a energie – zvýšení při tachykardii

Ventricular tachycardia

tvarově abnormální, široký QRS komplex
monomorfní (stejný tvar) či polymorfní (různý tvar)

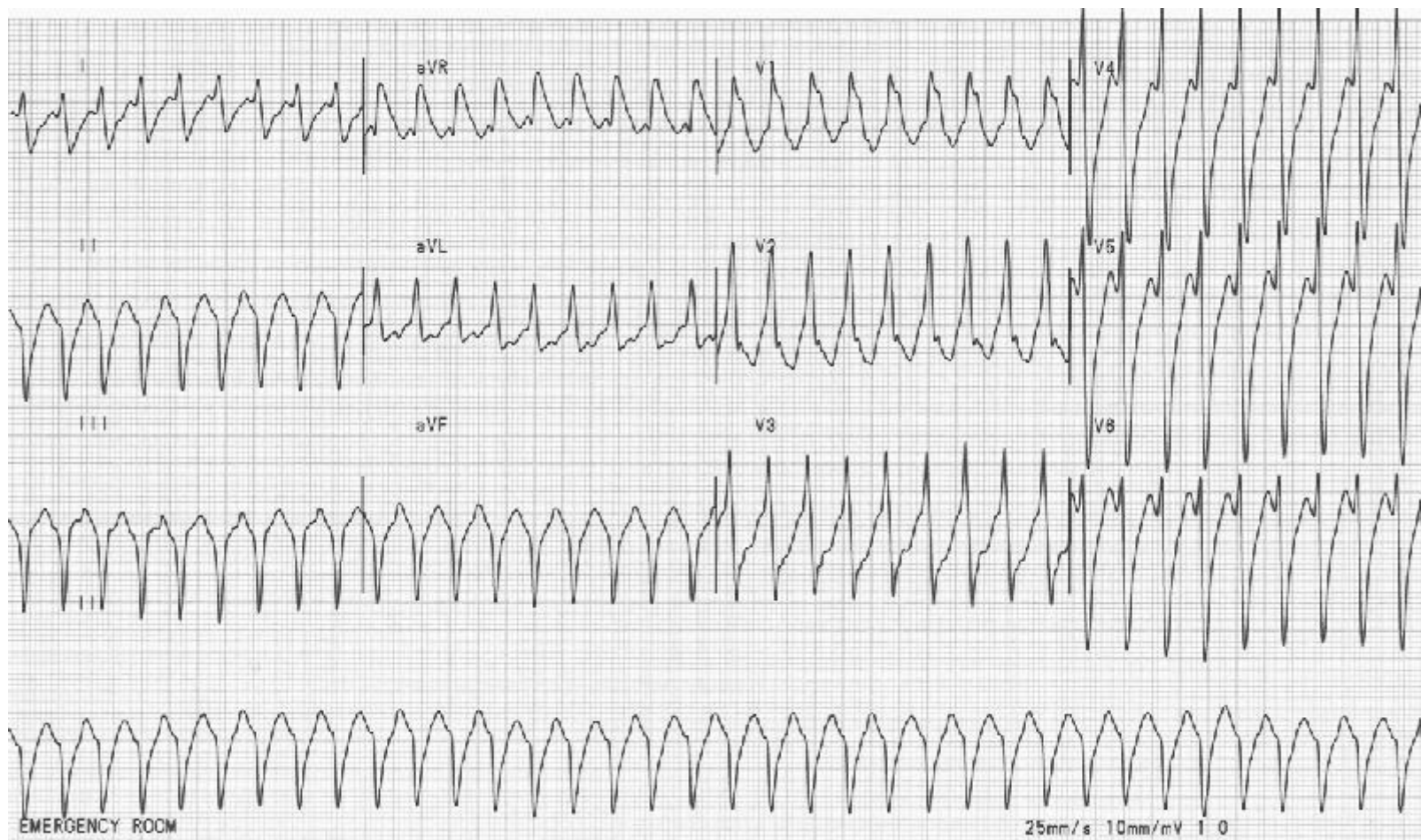

Ventricular fibrillation (or flutter)

Acute situation, hemodynamic arrest –
0 cardiac output, 0 pulsation, coma,
resuscitation



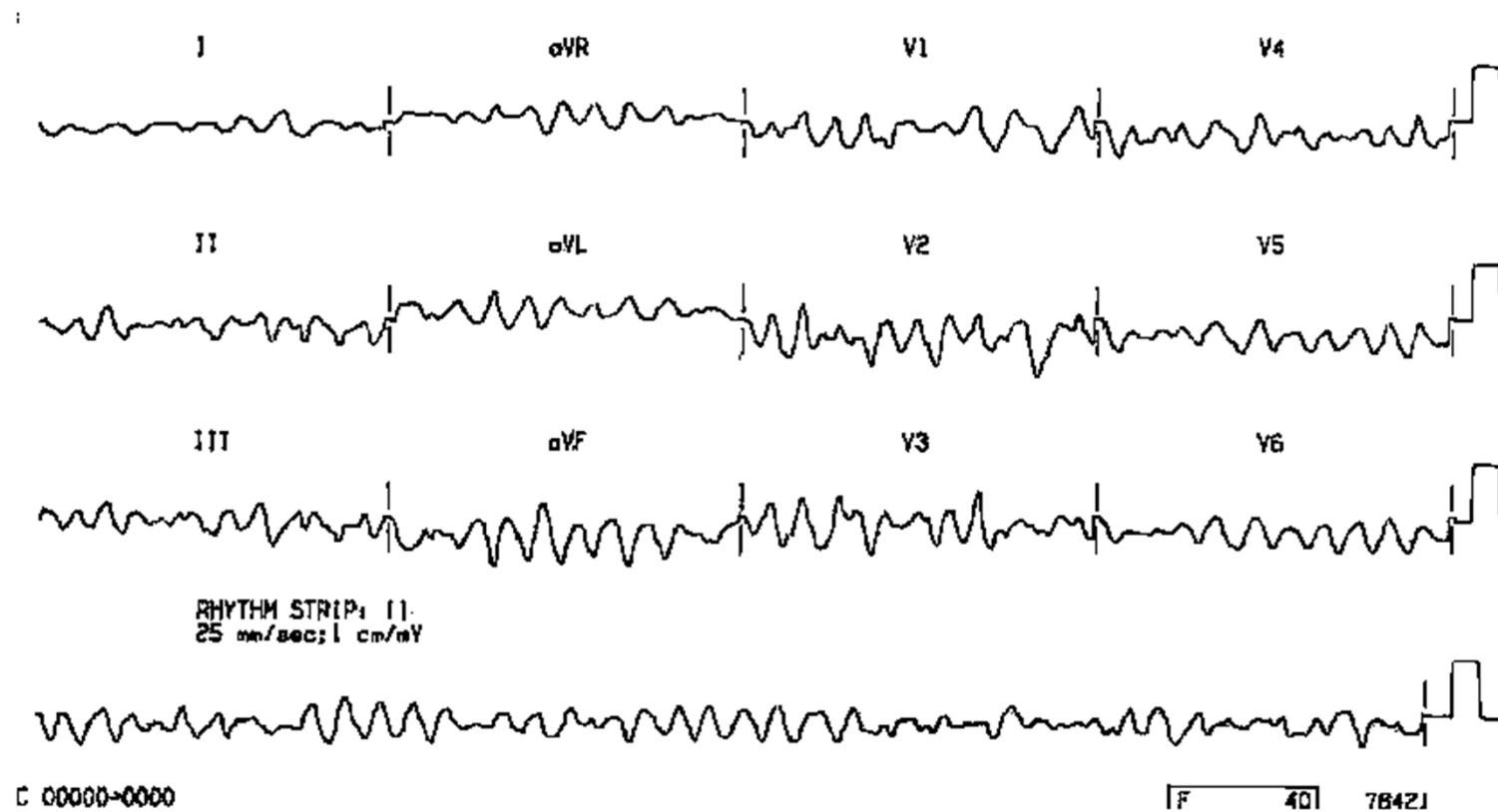

AV block 2rd degree



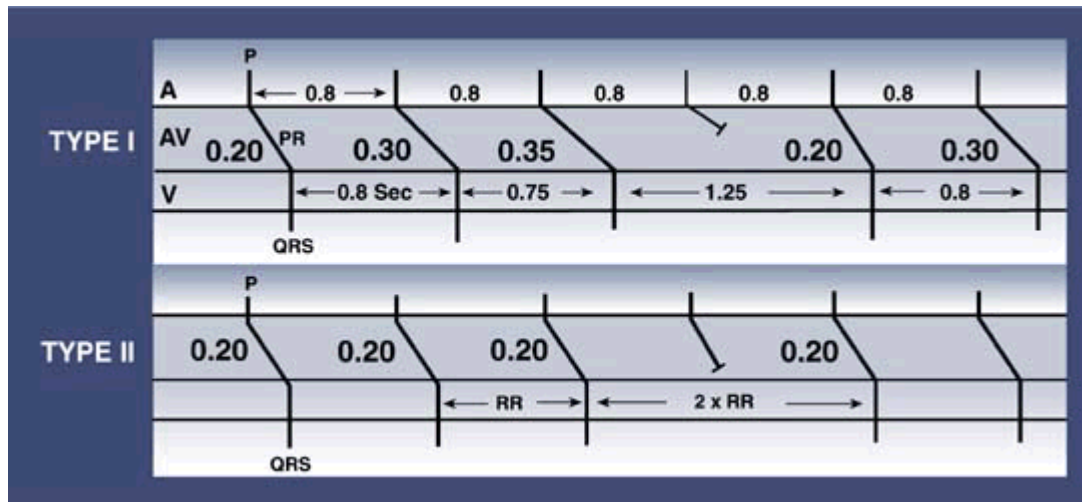

Lead V₁ "Classic Wenckebach"



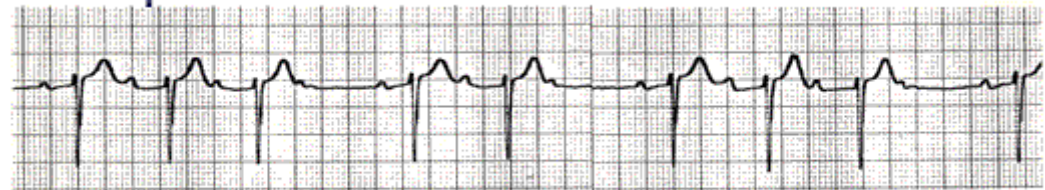

| 680 | 640 | 1180 | 680 |

Lead V₁

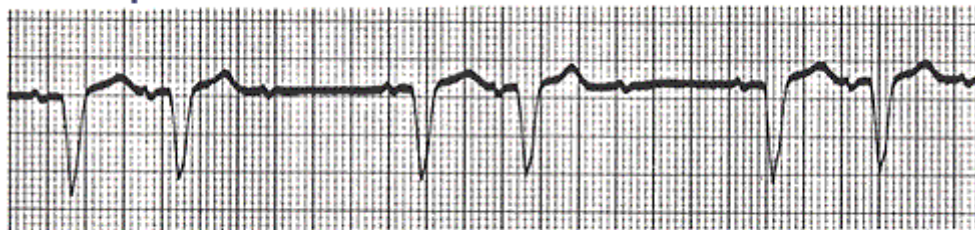

2nd degree AV block (type II) with LBBB

AV block 3rd degree

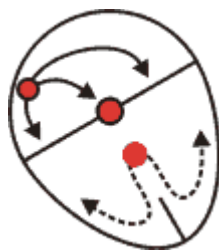

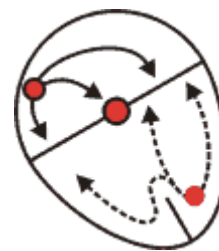

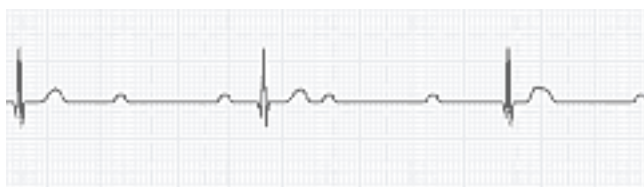

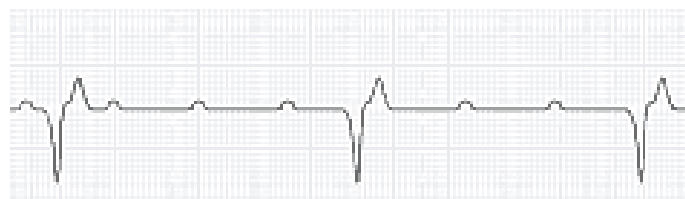

Preexcitation, WPW syndrome

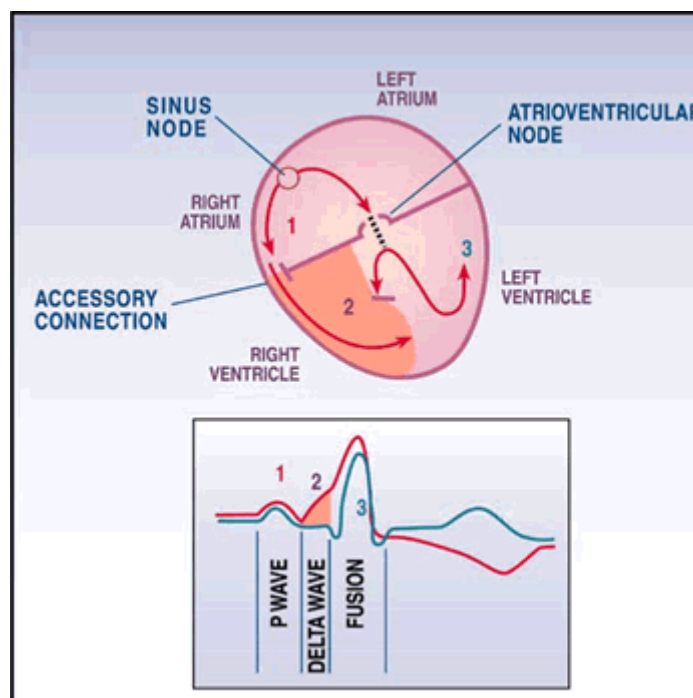

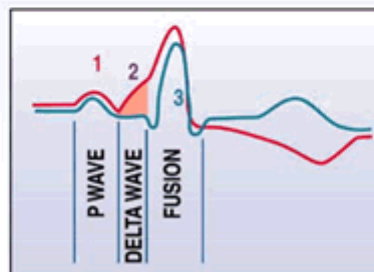

Bundle branch blocks (raménkové blokády)

LBBB (left, levý)

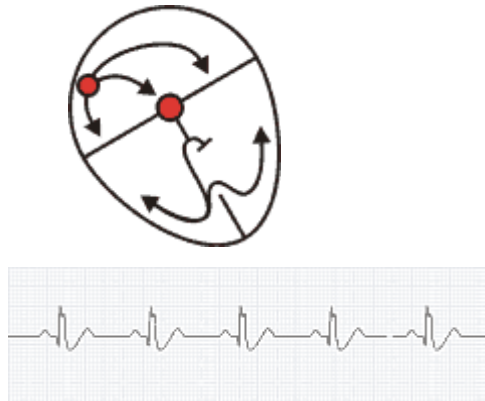

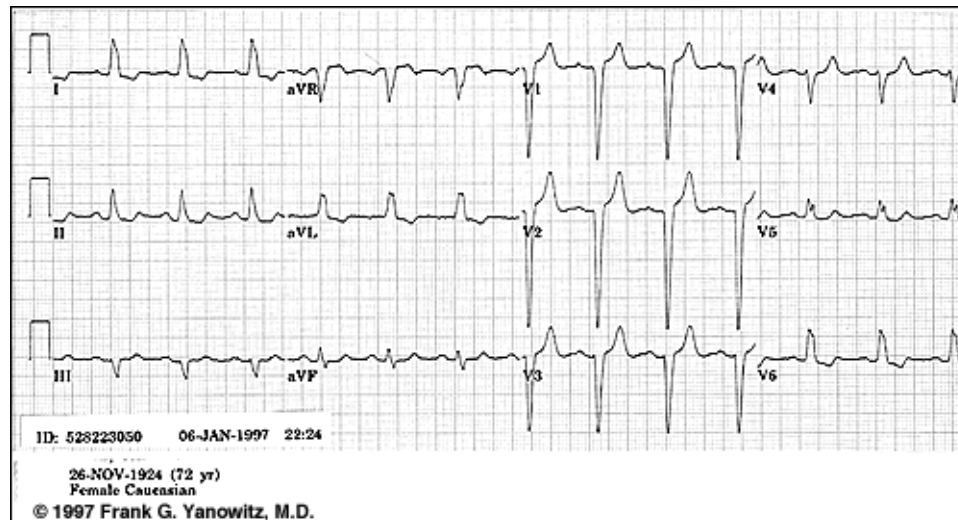

RBBB (right, pravý)





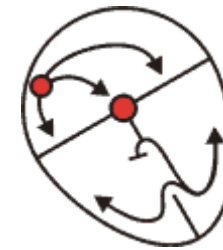

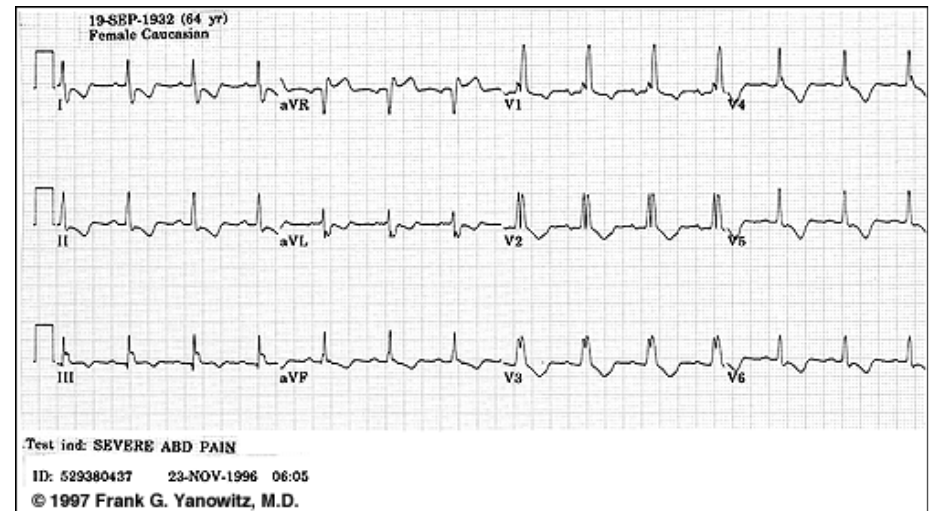

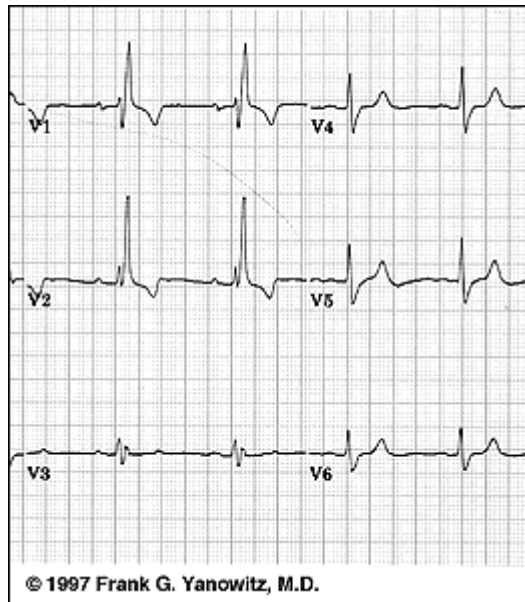

RBBB



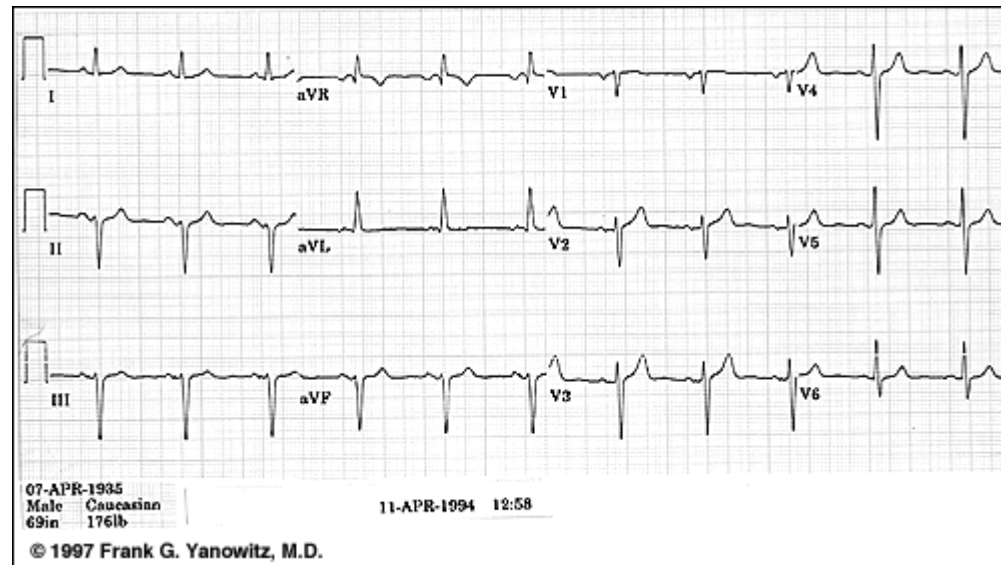

LBBB

Left anterior fascicular block (LAHB)

Při blokádě předního fasciklu se zpožďuje depolarizace horní a přední části LK, což vede k tomu, že vektor QRS do této oblasti směřuje. Osa je proto více než -30° , obv. -45° až -75° .



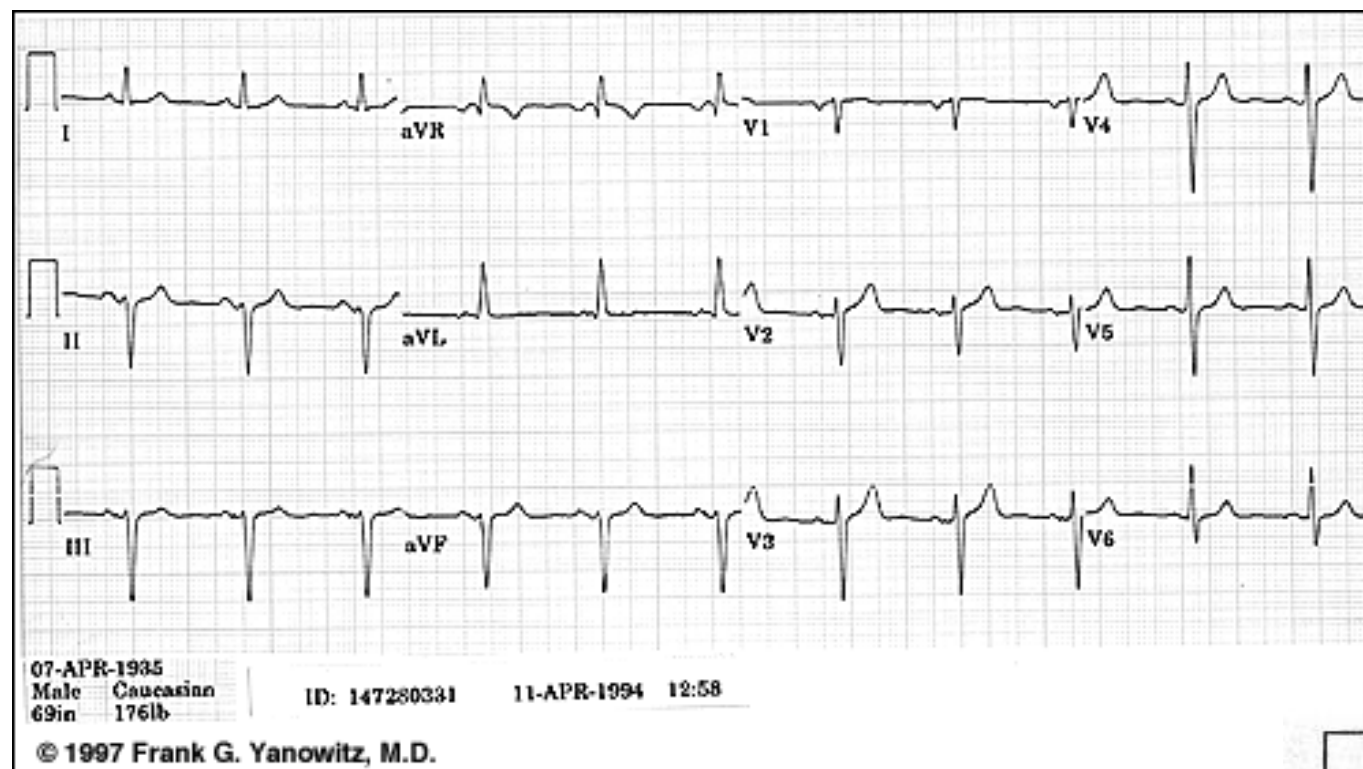

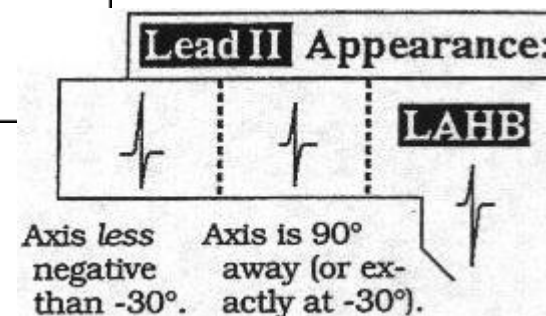

Ectopic Atrial Tachycardia: 1

Electrocardiogram obtained in a 1-year-old s/p repair of tetralogy of Fallot with complete right bundle branch block and left anterior hemiblock. This tracing shows ectopic atrial tachycardia.





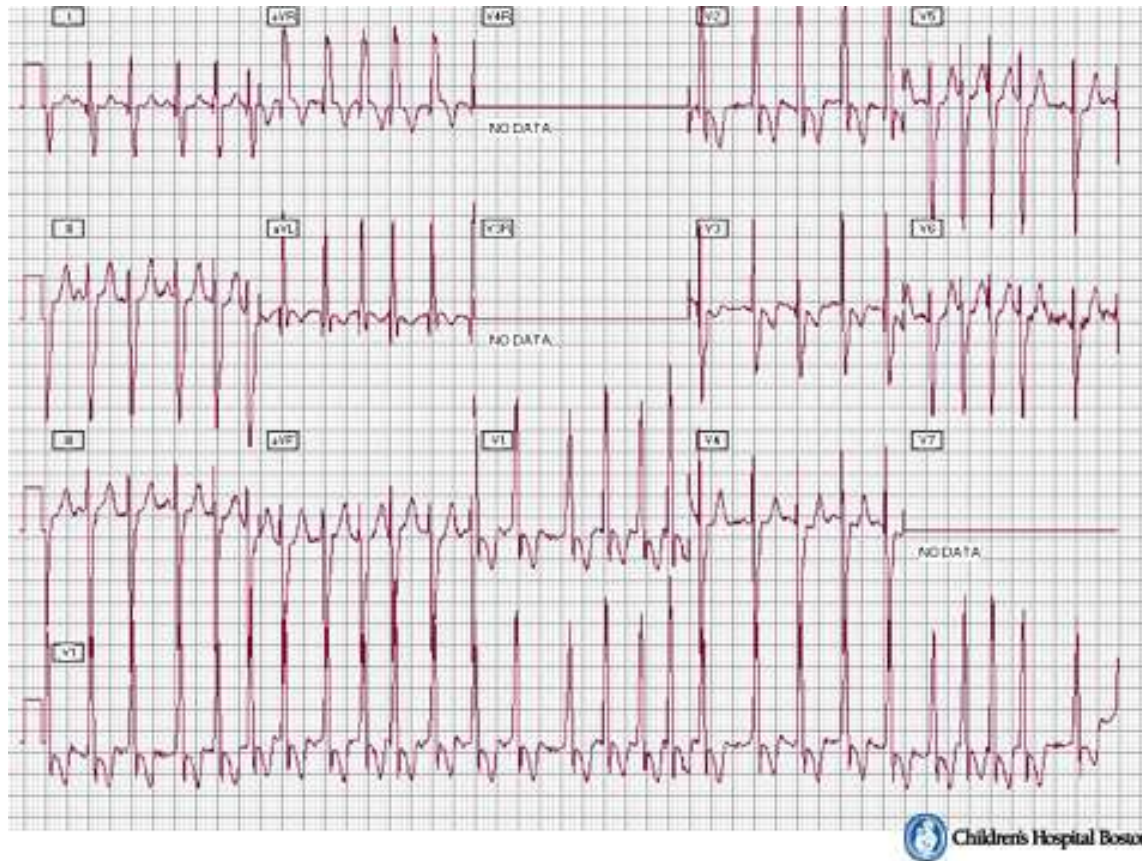

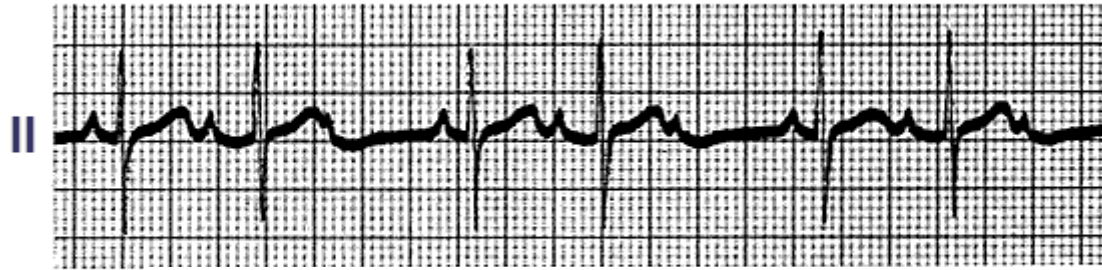

There are two types of 2nd degree AV Block.
In this example of Type I or Wenckebach
AV block there are 3 P waves for every 2 QRS's;
the PR interval increases until a P wave fails to conduct.
This is an example of "group beating".

Used and recommended websites:

<http://www.cardionetics.com/docs/healthcr/ecg.htm>

<http://library.med.utah.edu/kw/ecg/>

<http://www.ecglibrary.com/>

<http://cardiology.ucsf.edu/ep/debris/ecg.htm>

Souhrn/ Dotazy/ komentáře ?

Děkuji
Vám za pozornost

- Toto je v jakékoliv formě
(PDF, PPT, PPTX atd.)
neoficiální výukový materiál
- pro interní potřebu
- nešířit
- pro dotazy kontaktujte:
Petr.Marsalek@LF1.CUNI.CZ